

Spot Diagnosis



โดย

ศ พญ. กุลกัญญา โชคไพบูลย์กิจ



**ข้อ 1. ผู้ป่วยเป็นมะเร็งเม็ดเลือดขาว มีไข้สูง
มีตุ่มน้ำใสขึ้นที่ขาขวา 3 วัน จงวินิจฉัยโรค**



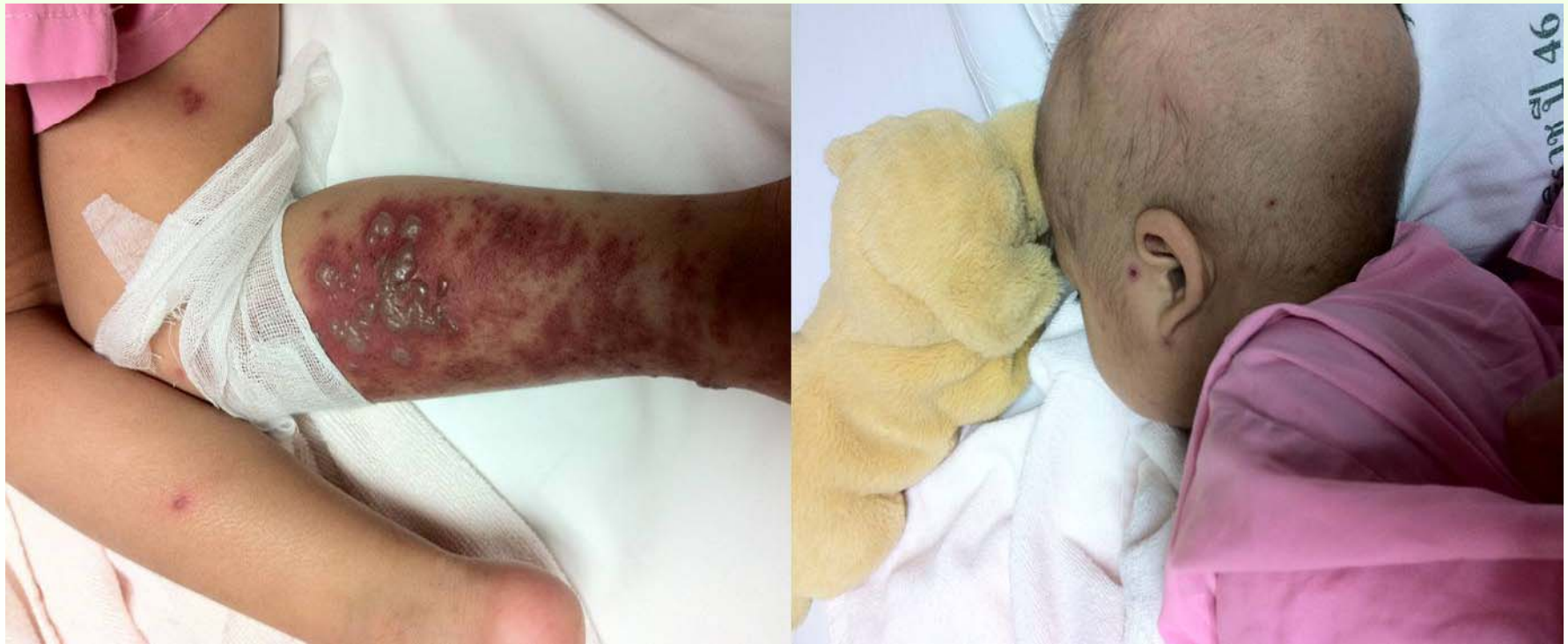

ข้อ 1. ผู้ป่วยเป็นมะเร็งเม็ดเลือดขาว มีไข้สูง มีตุ่มน้ำใสขึ้นที่ขาขวา 3 วัน จงวินิจฉัยโรค

A. Eczema herpetium

B. Disseminated zoster

C. Bullous impetigo with secondary infection

D. Bullous impetigo with secondary infection

ข้อ 1. ผู้ป่วยเป็นมะเร็งเม็ดเลือดขาว มีไข้สูง มีตุ่มน้ำใสขึ้นที่ขาขวา 3 วัน จงวินิจฉัยโรค

A. Eczema herpetium

B. Disseminated zoster

C. Bullous impetigo with secondary infection

D. Bullous impetigo with secondary infection

Clue dermatomal distribution with scattered lesions on other sites.

ข้อคิด ผู้ป่วยที่ immunosuppress เป็น VZV ได้หลายแบบ และ

disseminated ได้เสมอ ต้องรักษา Tzanck smear sensitivity เพียง

65% เท่านั้น

ข้อ 2. ผู้ป่วยอายุ 6 เดือนแข็งแรงดี มีไข้มา 2 วัน ซึม
ผู้ป่วยช็อคที่ ER และผื่นลูกตามอย่างรวดเร็ว ควรให้
ยาปฏิชีวนะใดเป็น empirical treatment มากที่สุด

