

INTERHOSPITAL CONFERENCE

A 12-year-old boy presents with acute fever

Napaporn Chantasrisawad, MD

2nd year Fellow, Division of Pediatric Infectious Disease,

Department of Pediatrics, Faculty of Medicine,

Chulalongkorn University

A 12-year-old boy presents with acute fever



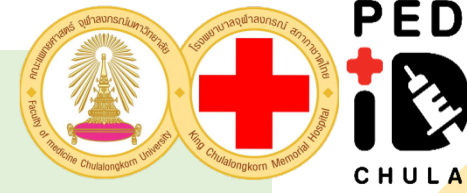

- Admit: มิถุนายน 2563
- No known underlying disease
- Chief complaint: ไข้ 1 วันก่อนมารพ.

Present illness

- 1 วันก่อนมารพ. ใช้หนวสนั้น ไม่ได้วัดไข้ รับประทานยาลดไข้ อาการดีขึ้น
- 4 ชั่วโมงก่อนมารพ. ใช้หนวสนั้น คลื่นไส้อาเจียน 1 ครั้งเป็นอาหารที่รับประทาน ปริมาณ 1 แก้วน้ำ ปวดท้องบริเวณใต้สะดือไม่ร้าวไปบริเวณอื่นหรือย้ายตำแหน่ง ปัสสาวะแสบขัดสีเหลือง ไม่มีเม็ดทรายหรือหนองปนกับปัสสาวะ ไม่ปวดอวัยวะ ไม่ถ่ายเหลว

Past history

- Personal history:

- บุตรคนที่ 2/2 มารดาเสียชีวิตจากโรคหัวใจเมื่ออายุ 4 ปี จากนั้นอาศัยอยู่กับตา ปัจจุบันอาศัยอยู่กับป้า
ทุกคนในบ้านแข็งแรงดี
- ปฏิเสธโรคประจำตัว
- เคยติดเชื้อทางเดินปัสสาวะตอนอายุ 2 ปี ไม่ทราบรายละเอียด
- ปัสสาวะรดตอนกลางวันจนถึงอายุ 8 ปี

- Vaccination:

- ไม่ทราบประวัติวัคซีนเข็ม ได้วัคซีนบาดทะยักเมื่อ 1 ปีก่อน
- จบชั้นป.6 กำลังจะขึ้นชั้นม.1 ผลการเรียนปานกลาง มีปัญหาไม่เข้าห้องน้ำที่โรงเรียนตั้งแต่ชั้นป.4

Physical examination



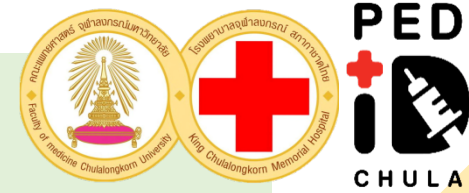

- GA: A Thai boy, good consciousness
- V/S: BT 38.9c, PR 124 bpm, BP 110/76 mmHg, RR 20/min
- Measurement: BW 68.8 kg, Height 164 cm (BMI 25.6 kg/m²)
- HEENT: not injected pharynx, no dry lips, no sunken eyeballs
- Heart: normal S1S2, no murmur
- Lungs: clear, and equal breath sounds
- Abdomen: no distension, active bowel sound, soft, mild tender at suprapubic area, no guarding or rebound tenderness, no hepatosplenomegaly, CVA tenderness right >left
- Extremities: healing puncture wound size 1x2 cm at right foot
- Genitalia: no phimosis
- Skin: no rash, no petechiae
- Neuro: grossly intact