

Interesting Case

พ.ญ. ศุภวรรณ สายหงษ์ทอง
ภาควิชากุมารเวชศาสตร์
คณะแพทยศาสตร์วชิรพยาบาล
มหาวิทยาลัยนวมินทราธิราช

History

- ผู้ป่วยเด็กหญิง อายุ 4 เดือน
- ภูมิลำเนา : กรุงเทพมหานคร
- **Chief complaint** : ไข้ ตุ่มน้ำที่ตื้นๆและแฉก และถ่ายเหลว 4 วัน
ก่อนมา รพ.

Present illness

- 9 วันก่อนมารพ. มีไข้ ไม่ไอ ไม่มีน้ำมูก ไม่ซึม ไปรพ.เอกชนแห่งหนึ่งแพทย์บอกเป็นไข้หวัด ได้ยาลดไข้ กลับบ้าน
- 6 วันก่อนมารพ. เริ่มมีไข้สูงขึ้น ไม่ซึม ปัสสาวะและอุจจาระปกติ กินนมได้น้อยลง ไปรพ.เอกชนแห่งเดิม ได้เจาะเลือดแพทย์บอกเป็นไข้หวัด ตอนเย็น พบมีตุ่มนูนแดง คล้ายยุงกัด ขนาด 1.0 x 1.0 cm ที่ต้นขาขวา จึงซื้อ acyclovir cream จากร้านขายยามาทา

Present illness

- 4 วันก่อนมา รพ. ยังมีไข้ ตุ่มน้ำที่ต้นขา ขวามีขนาดใหญ่ขึ้น และเริ่มมีตุ่มน้ำใหม่ขึ้นที่แขนขวา เริ่มมีอาการถ่ายเหลวเป็นน้ำปนเนื้อ วันละ 8-10 ครั้ง ไม่มีมูก เลือด รอบก้นแดง ท้องอืด ไม่อาเจียน เริ่มซึมลง จึงไป admit ที่ รพ. รัฐบาลแห่งหนึ่ง



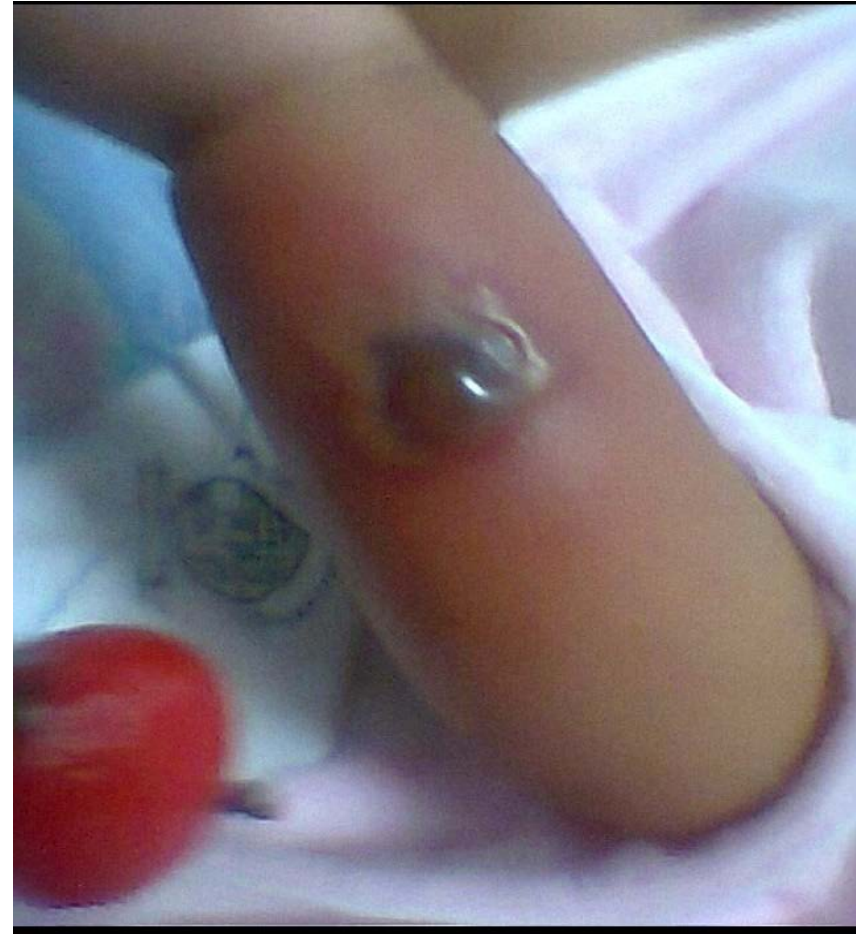

Present illness

- ผลตรวจขณะนอนรพ.
- CBC : Hct=22.7% Hb=8.1 g/dl (MCV=64.3)
WBC = 1370 (N 14%, L73%, Mo13%) Plt=211,000
- แพทย์ให้ยาปฏิชีวนะเป็น Ceftriaxone 75 mg/kg/day และ Cloxacillin 200 mg/kg/day
- ขณะนอนรพ.ถุงน้ำแตกออก มีน้ำสีปนเลือดออกมาได้ทำ H/C และ fluid จากถุงน้ำ culture