



คณะแพทยศาสตร์ศิริราชพยาบาล มหาวิทยาลัยมหิดล

# Interhospital Conference

**Panit Takkinsatian, MD**

**Division of Infectious Diseases**

**Department of Pediatrics**

**Faculty of Medicine Siriraj Hospital**





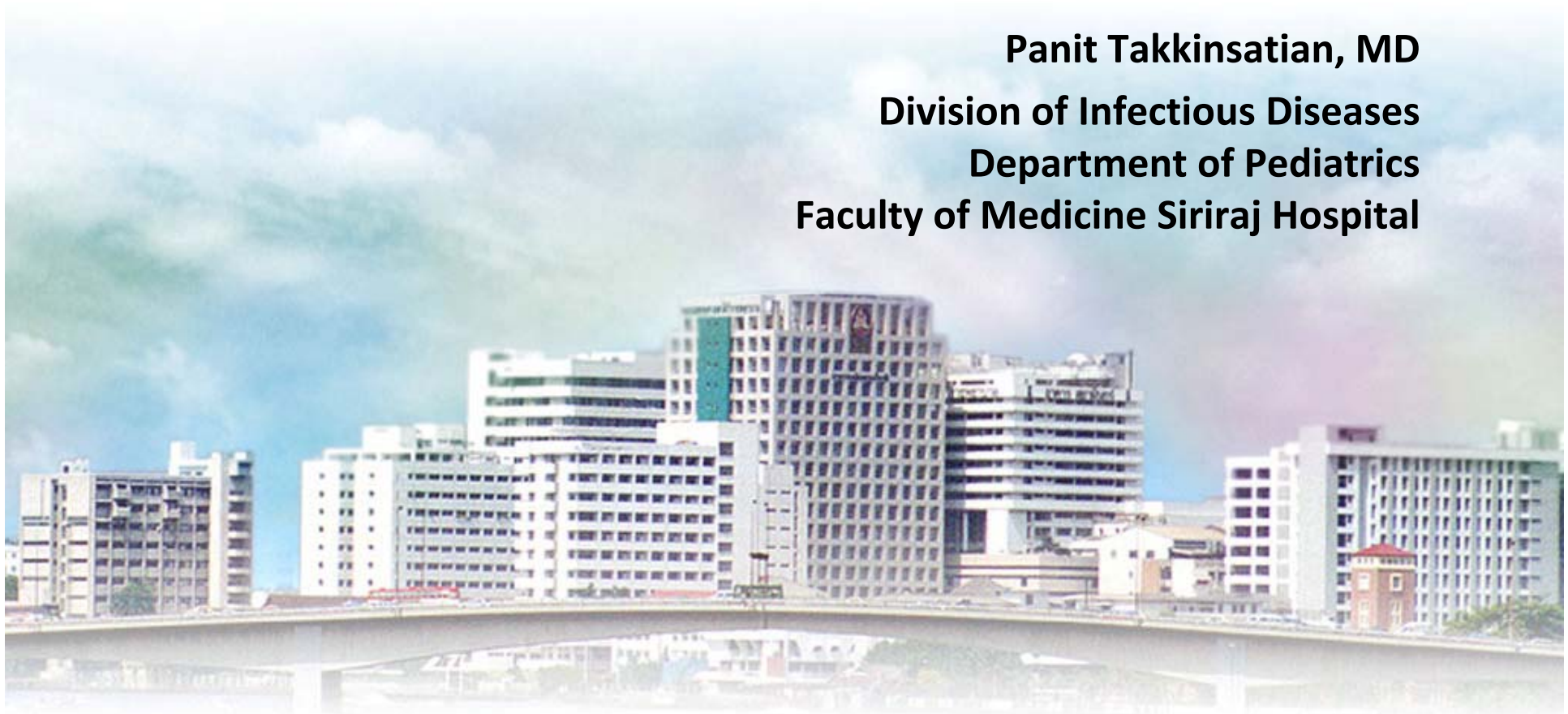

# History



- ผู้ป่วยเด็กหญิงไทย อายุ **1** ปี **2** เดือน
- ภูมิลำเนา กรุงเทพมหานคร
- โรคประจำตัว : แพ้นมวัว
- อาการสำคัญ : ไข้ 18 วันก่อนมาโรงพยาบาล



# History

- **18** วันก่อนมารพ. เริ่มมีไข้ต่ำๆ ไม่มีอาการไอ น้ำมูก อุจจาระปัสสาวะปกติ
- **17** วันก่อนมารพ. ยังคงมีไข้ต่ำๆ เริ่มไอเล็กน้อย ไม่มีน้ำมูก ไปรพ.เอกชน ได้รับการวินิจฉัยเป็น **viral infection** จึงได้ยา **pylenol, simeticone** และแนะนำอาการที่ต้องมารพ.



# History

- 12 วันก่อนมารพ. ไข้ยังไม่ลดลง (**fever d.7**) น้ำมูกไหล ไอเล็กน้อย ไม่หอบเหนื่อย อุจจาระปัสสาวะปกติ ไม่ซึม มาตรวจซ้ำ **Investigation**
  - CBC : Hct 33%, WBC 20,050/mm<sup>3</sup>(N46%,L40%),  
plt 511,000,
  - UA : WNL
- แพทย์วินิจฉัย **pharyngitis** จึงให้ **cefdinir, ibuprofen**



# History

- 9 วันก่อนมารพ. (fever d.10) ผู้ป่วยมีไข้สูง ไอเสมหะและน้ำมูกมากขึ้น ไม่มีหอบเหนื่อย กินได้น้อยลง ดูซึมลง แพทย์จึง admit for investigation
  - CBC : Hct 33%, WBC 18330/mm<sup>3</sup>(N64%, 35%), plt 549,000,
  - ESR 70, CRP 186.39,
  - Electrolyte Na 139, K 4.4, Cl 97, HCO<sub>3</sub> 18
  - UA : WNL
  - H/C :NG
  - CXR : alveolar & interstitial infiltration at RLL