



VACHIRAPHUKET HOSPITAL



โรงพยาบาลวชิระภูเก็ต
VACHIRA PHUKET HOSPITAL



The stunning ID cases

พญ.ณัฐวรรณ เทพณรงค์

โรงพยาบาลวชิระภูเก็ต

การประชุมใหญ่สมาคมโรคติดเชื้อในเด็กแห่งประเทศไทย

4 พฤษภาคม 2567

A 5-year-old boy with fever for 2 days

Chief complaint: ไข้ 2 วัน ก่อนมาโรงพยาบาล

Present illness:

- 2 days PTA ไข้ต่ำ ไอมีเสมหะ มีน้ำมูกใส
ไม่มีถ่ายเหลว บัสสาวะปกติ
- 1 day PTA ไข้สูง
- วันที่มาตรวจที่โรงพยาบาล ยังมีไข้สูง มีตุ่มน้ำใส ขึ้นที่ปาก มือ และ เท้า เจ็บเวลาสัมผัส

Past history:

- **Underlying disease:** ALL, Last admit 18 days ago for maintenance phase CMT
 - Vincristine 0.9 mg IV single dose
 - Prednisolone 2 tab PO bid x5 days
 - Metotrexate 4 tab PO weekly
 - 6-MP (50) 0.5 tab PO hs จันทร์ – เสาร์,
 - Bactrim 5 ml PO bid ศุกร์ เสาร์ อาทิตย์
- เคยได้รับ Varicella vaccine 1 dose ก่อนได้รับการวินิจฉัย ALL
- ปฏิเสธประวัติแพ้ยา หรือแพ้อาหาร

A 5-year-old ALL boy with fever for 2 days

Physical examination

- **Vital signs:** BT 37 °c, PR 124 /min, RR 20/min, BP 100/62 mmHg
- **BW** 16 kg, **Ht** 110 cm
- **HEENT:** vesicle at upper lip, no injected pharynx, no tonsil enlargement
- **RS:** equal breath sound, no adventitious sound
- **CVS:** Normal S1S2, no murmur
- **Abdomen:** Soft, not tender, no hepatosplenomegaly
- **Skin:** vesicle at perioral, both feet, Lt hand



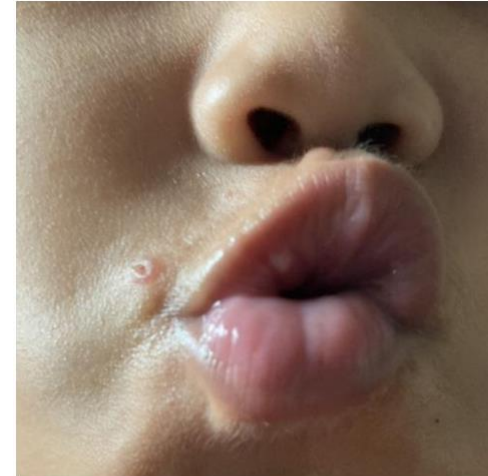

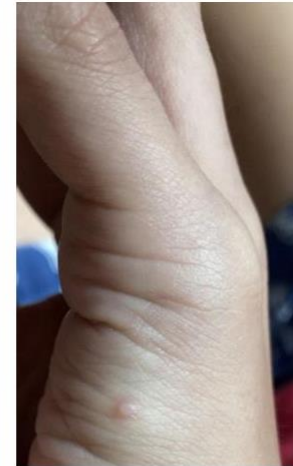

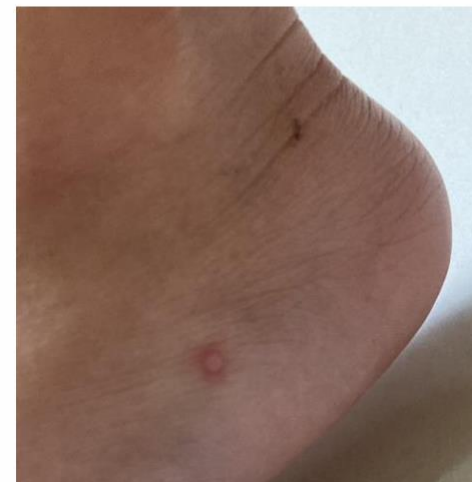

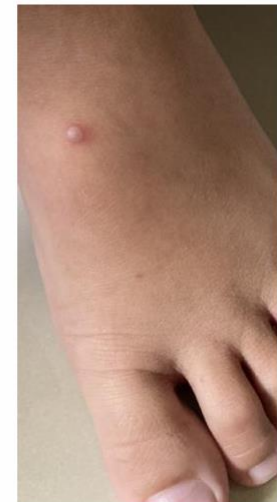

A 5-year-old ALL boy with URI for 3 days and vesicular rash

Investigation:

- **CBC:** Hb 11.3 g/dl, Hct 33.6 %, WBC 2,800 cells/uL (N 87%, L 3%, M 6%, Band 4%), Plt 76,000 cells/uL
- **NP swab for Influenza:** negative
- **Dengue NS1Ag, IgM/IgG:** negative
- **CXR:** no infiltration
- **H/C:** pending

Differential diagnosis:

- Hand foot mouth disease
- Bullous impetigo

Management:

- Paracetamol, Carbocysteine
- Amoxicillin/Clavulanic acid (457mg/5ml)
5 ml PO bid pc (50MKday of Amoxicillin)

A 5-year-old ALL boy with URI for 6 days and pustular/umbilicated rash

- 2 วันต่อมา (Fever day 4) ไข้ยังไม่ลง ไอเล็กน้อย
ตุ่มน้ำเริ่มขึ้นทั้งตัว รวมทั้งบริเวณก้นและอวัยวะเพศ
- 4 วันต่อมา (Fever day 6) ตุ่มน้ำเปลี่ยนเป็นสีขาวขุ่น
บางตุ่มมีขอบแดงรอบๆ เจ็บเมื่อสัมผัส ยังมีไข้ ไอ
น้ำมูก ไปตรวจที่โรงพยาบาลแห่งที่สอง ได้รับการ
รักษาในโรงพยาบาล

